

Imágenes Clínicas · ADev

Estudio: 0ce3addf-1ca5-4506-8171-fcc5a384be76 · 11/10/2026 16:42

Herramienta de apoyo al diagnóstico. No reemplaza la evaluación de un profesional de la salud.

Datos del estudio

- Modalidad: Musculoesquelético
- Región: HAND
- Modelo IA: yolov9-c-fracture/hand
- Estado auditoría: Pendiente

Imagen anotada



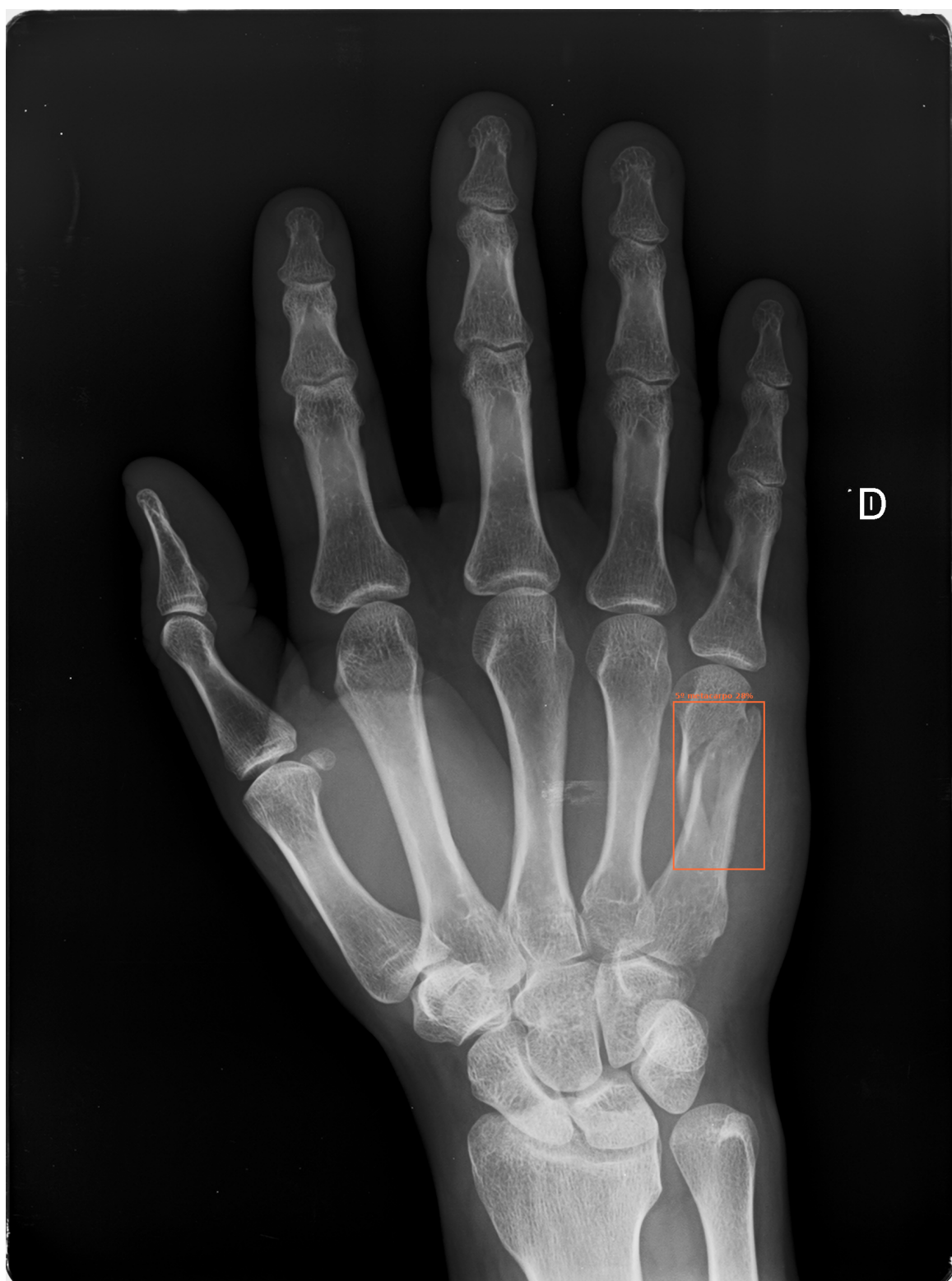

Informe generado por el sistema

INFORME RADIOLÓGICO AUTOMÁTICO

=====

Tipo de estudio: Radiografía musculoesquelética

Región anatómica: HAND

BodyPartExamined (DICOM): HAND

Fecha del estudio: 13/06/2026

ID de estudio: 0ce3addf-1ca5-4506-8171-fcc5a384be76

Generado el: 11/10/2026 16:42

Modelo IA: yolov9-c-fracture/hand

TÉCNICA

Estudio digital procesado con asistencia de inteligencia artificial.

Análisis automatizado de imagen con modelos de detección/clasificación radiológica.

La localización anatómica automática es orientativa y debe confirmarse por el médico.

HALLAZGOS

1. Imagen compatible con fractura en 5º metacarpo (borde ulnar), confianza del modelo 28%.

Localización señalada con recuadro de alerta en la imagen adjunta (orientativa; sujeta a auditoría médica).

Nota: la localización anatómica se estima por la posición del hallazgo según el tipo de estudio (mano → metacarpianos/falanges; antebrazo/muñeca → radio/cúbito/carpo).

IMPRESIÓN DIAGNÓSTICA

Hallazgo radiológico sugestivo de fractura en 5º metacarpo (borde ulnar).

Localización automática orientativa; requiere confirmación por médico radiólogo.

RECOMENDACIONES

- Este informe fue generado automáticamente y debe ser auditado por un profesional de la salud.
- Correlacionar hallazgos con antecedentes clínicos y examen físico.
- Considerar estudios complementarios según criterio médico.

ESTADO

Pendiente de auditoría médica.

Detalle de hallazgos

Hallazgo	Confianza	Región
fracture	28%	5º metacarpo (borde ulnar)