

Imágenes Clínicas · ADev

Estudio: 94b25627-1fc4-46af-8df0-b28e187ee944 · 11/10/2026 16:45

Herramienta de apoyo al diagnóstico. No reemplaza la evaluación de un profesional de la salud.

Datos del estudio

- Modalidad: Musculoesquelético
- Región: FOOT
- Modelo IA: yolov9-c-fracture/foot
- Estado auditoría: Pendiente

Imagen anotada



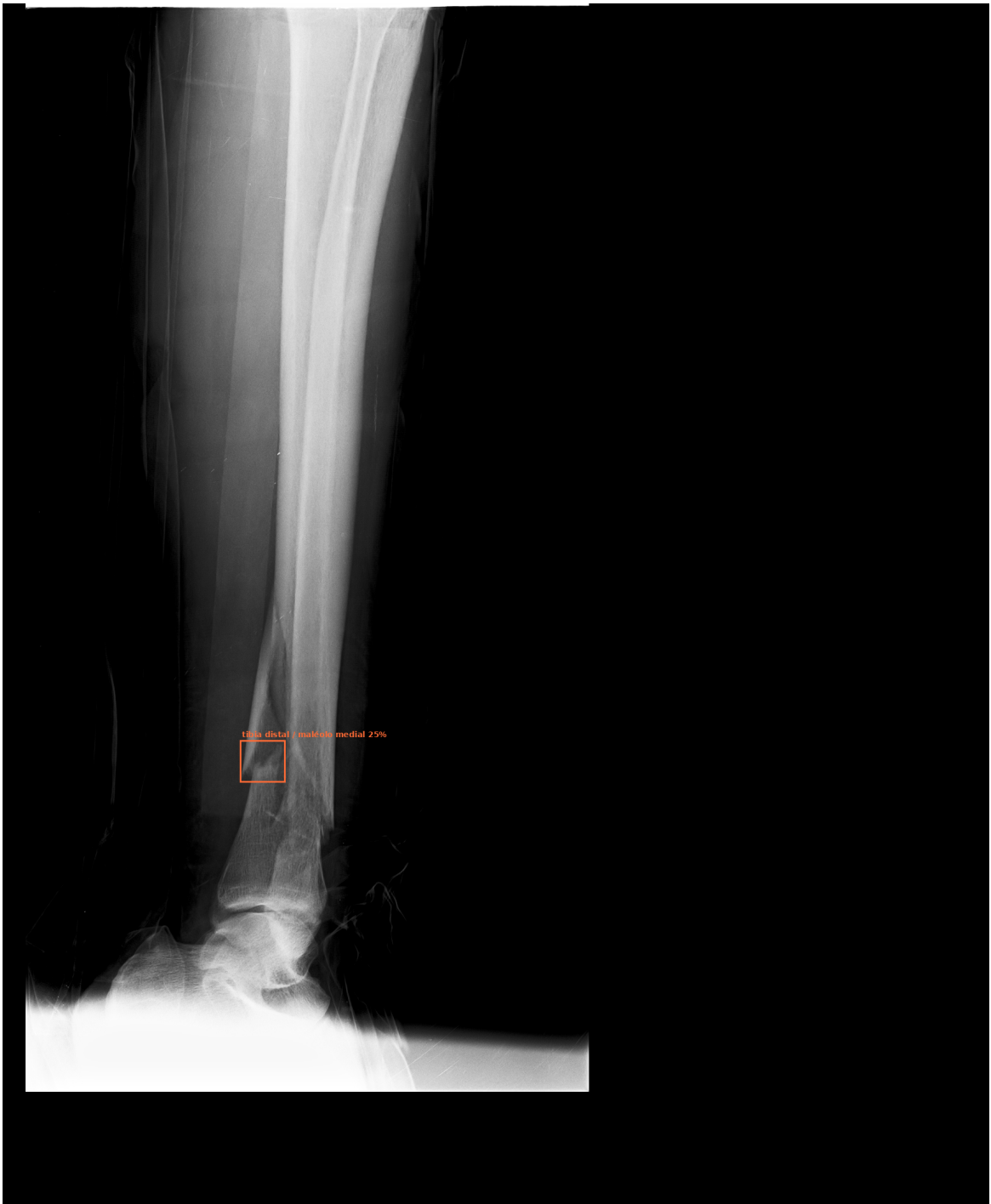

Informe generado por el sistema

INFORME RADIOLÓGICO AUTOMÁTICO

=====

Tipo de estudio: Radiografía musculoesquelética

Región anatómica: FOOT
BodyPartExamined (DICOM): FOOT
Fecha del estudio: 23/05/2026
ID de estudio: 94b25627-1fc4-46af-8df0-b28e187ee944
Generado el: 11/10/2026 16:45
Modelo IA: yolov9-c-fracture/foot

TÉCNICA

Estudio digital procesado con asistencia de inteligencia artificial.
Análisis automatizado de imagen con modelos de detección/clasificación radiológica.
La localización anatómica automática es orientativa y debe confirmarse por el médico.

HALLAZGOS

1. Imagen compatible con fractura en tibia distal / maléolo medial (borde tibial), confianza del modelo 25%.

Localización señalada con recuadro de alerta en la imagen adjunta (orientativa; sujeta a auditoría médica).

Nota: la localización anatómica se estima por la posición del hallazgo según el tipo de estudio (mano → metacarpianos/falanges; antebrazo/ muñeca → radio/cúbito/carpo).

IMPRESIÓN DIAGNÓSTICA

Hallazgo radiológico sugestivo de fractura en tibia distal / maléolo medial (borde tibial). Localización automática orientativa; requiere confirmación por médico radiólogo.

RECOMENDACIONES

-
- Este informe fue generado automáticamente y debe ser auditado por un profesional de la salud.
 - Correlacionar hallazgos con antecedentes clínicos y examen físico.
 - Considerar estudios complementarios según criterio médico.

ESTADO

Pendiente de auditoría médica.

Detalle de hallazgos

Hallazgo	Confianza	Región
fracture	25%	tibia distal / maléolo medial (borde tibial)